

Composite de posteriores condensable

Como afirmaba en un caso anterior, los composites modernos son una buena elección para la restauración en cavidades posteriores. En casos extremos, la superficie oclusal tiene que ser remodelada y los dientes reconstruidos ampliamente. De aquí que el composite pueda contribuir en la restauración de la fuerza coronaria de los dientes. Con una técnica adecuada de aislamiento y una colocación y terminado meticulosos los resultados pueden ser excelentes. El caso en ésta página muestra cuatro cuadrantes; es un “Cuatro Estaciones” sin palabras, un tributo a las habilidades del dentista y a las características de manejo de un material condensable y de baja contracción, el 3M Filtek P60 Restaurador de Posteriores

Dr. TOMÁŠ POSPÍŠIL

Na Libuši 634
391 65 Bechyně
República Checa

Materiales:

3M™ Scotchbond™ 1 Adhesivo Dental
3M™ Filtek™ P60 Restaurador de Posteriores
Tintes y Opacificadores



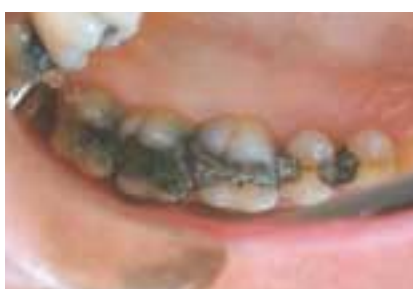

1



2



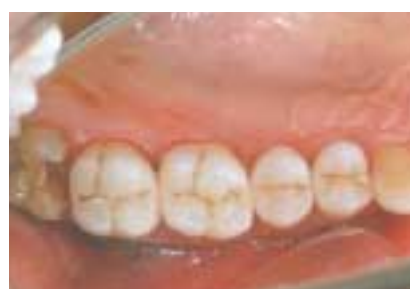

3



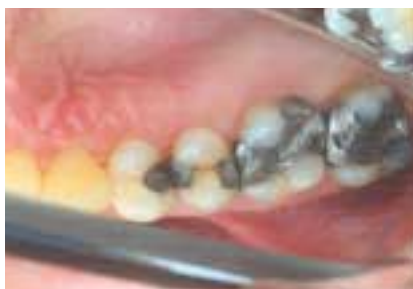

4



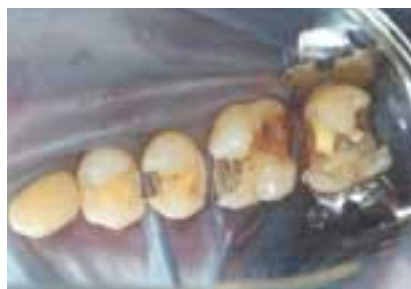

5



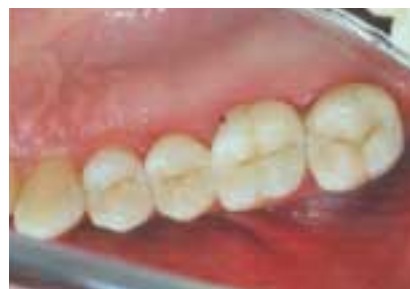

6



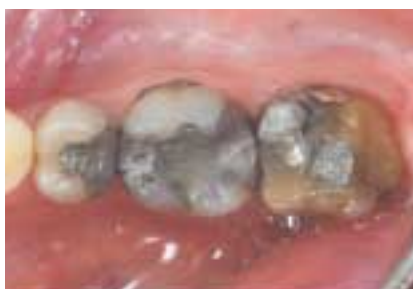

7



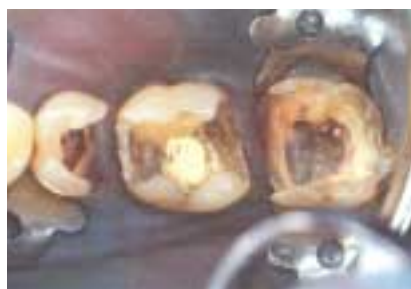

8



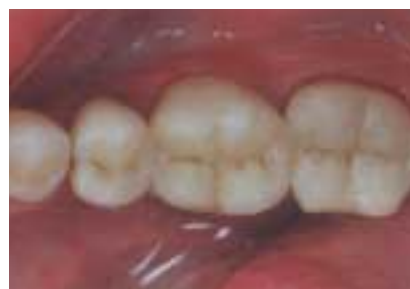

9



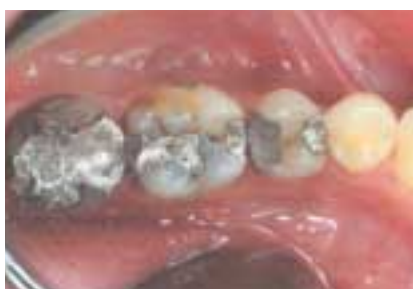

10



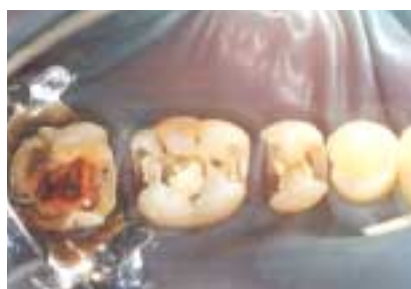

11



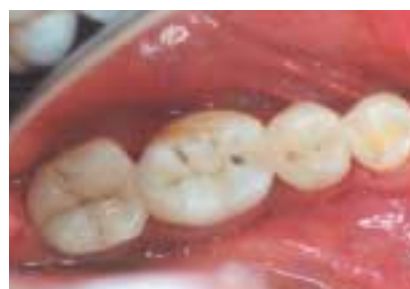

12