

Restauración estética de lateral agenésico

La falta congénita de incisivos laterales representa una de las formas más comunes de agenésia dental. Además de los problemas funcionales, este defecto normalmente produce discrepancias estéticas. El deseo de mejorar la estética es la razón de mayor importancia por la cual la gente, principalmente las mujeres, buscan tratamiento para las agencias de laterales. Por ello hay que tomar un cuidado especial. La técnica operatoria y los materiales utilizados deben garantizar un resultado estéticamente agradable, y deben mantener la imagen creada ahora, durante largo tiempo. En estos casos una mala restauración es claramente peor que no hacer ninguna restauración.

PROF. DR. LUIGI QUASSO

Vía Luigi Rho 61
20036 Meda MI
Italia

Materiales :

Adhesivo dental 3M™ Scotchbond™
Multiadhesión.
Restaurador 3M™ Z100.
3M™ Silux™ Plus.



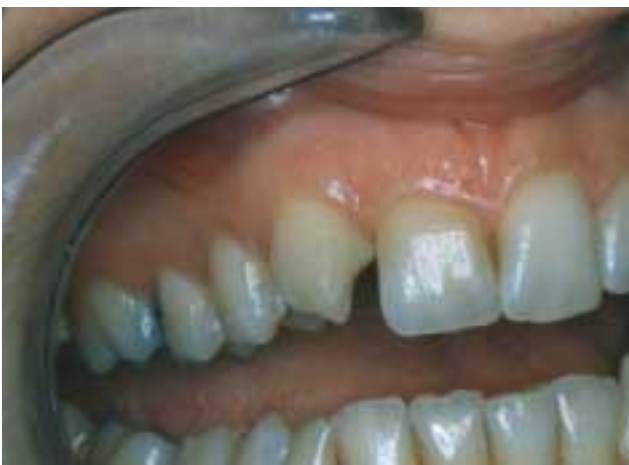

1 Esta paciente se presentó con una agenésia del incisivo lateral superior derecho. Se consideró tratamiento ortodóntico como procedimiento de preferencia, pero esto fue rehusado por la paciente. En vez de ello, se hizo una restauración directa con composite.



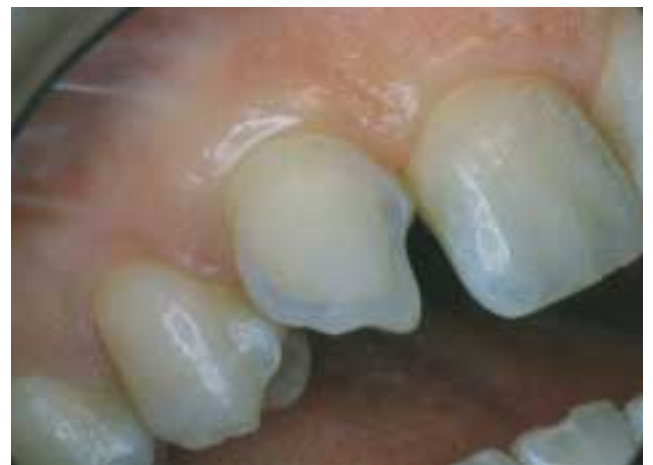

2 Fresas de diamante de diferentes tamaños y asperezas fueron utilizadas para preparar el diente. La preparación se terminó labialmente a un chamfer sin bisel y por palatino en un hombro. Esto creó una preparación estable con un tope claro para evitar excesos marginales, claramente supra-gingival y enteramente en esmalte.



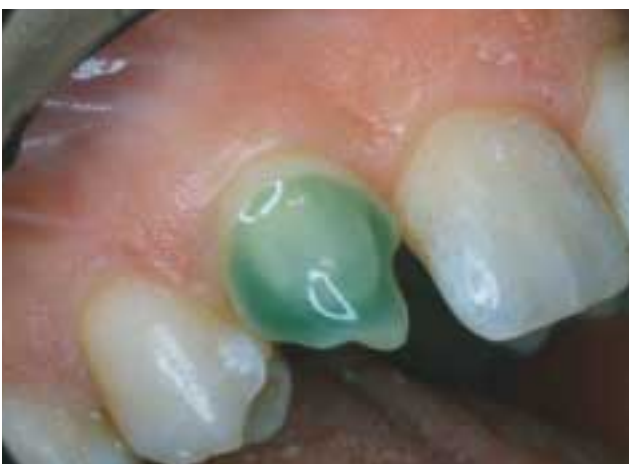

3 Después se utilizó el sistema adhesivo dental 3M Scotchbond Multiadhesión según las instrucciones. Como esto solo representa 15 segundos de trabajo extra, fue también utilizado el primer dental. Ello asegura una adhesión homogénea y el sellado incluso en las zonas de dentina expuesta incidentalmente.



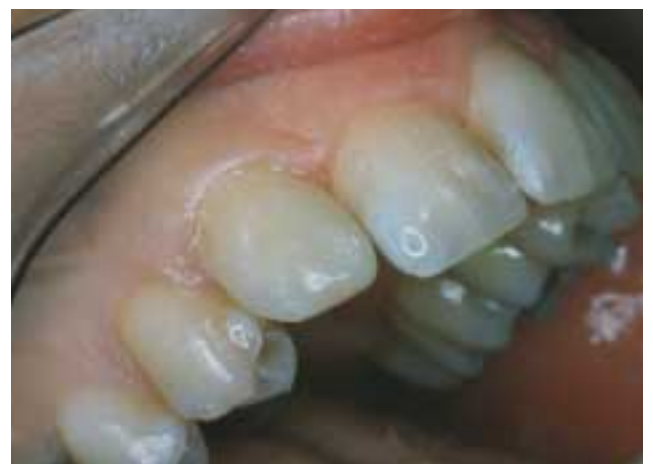

4 La restauración se completó con composites 3M. Se utilizó la técnica incremental para reducir el riesgo de burbujas, decoloraciones y descascarillamiento. Se utilizaron varias coloraciones y composites para obtener un resultado estético respecto a la anatomía dental y en armonía con la sonrisa del paciente.